# Caso Práctico 1



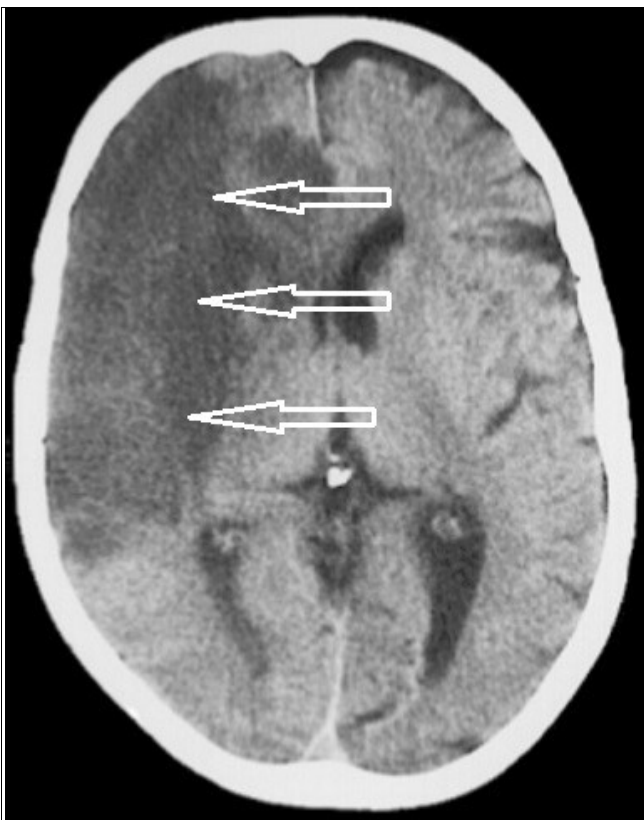

**Caso Práctico 1. IMAGEN 1**

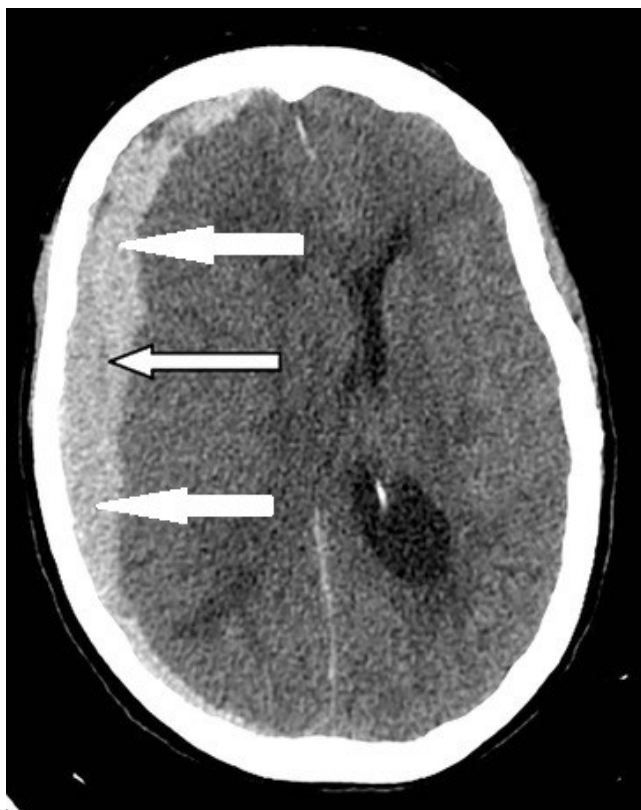

**TeSS**  
*Enfermeros Superiores Sanitarios*

**Caso Práctico 1. IMAGEN 2**

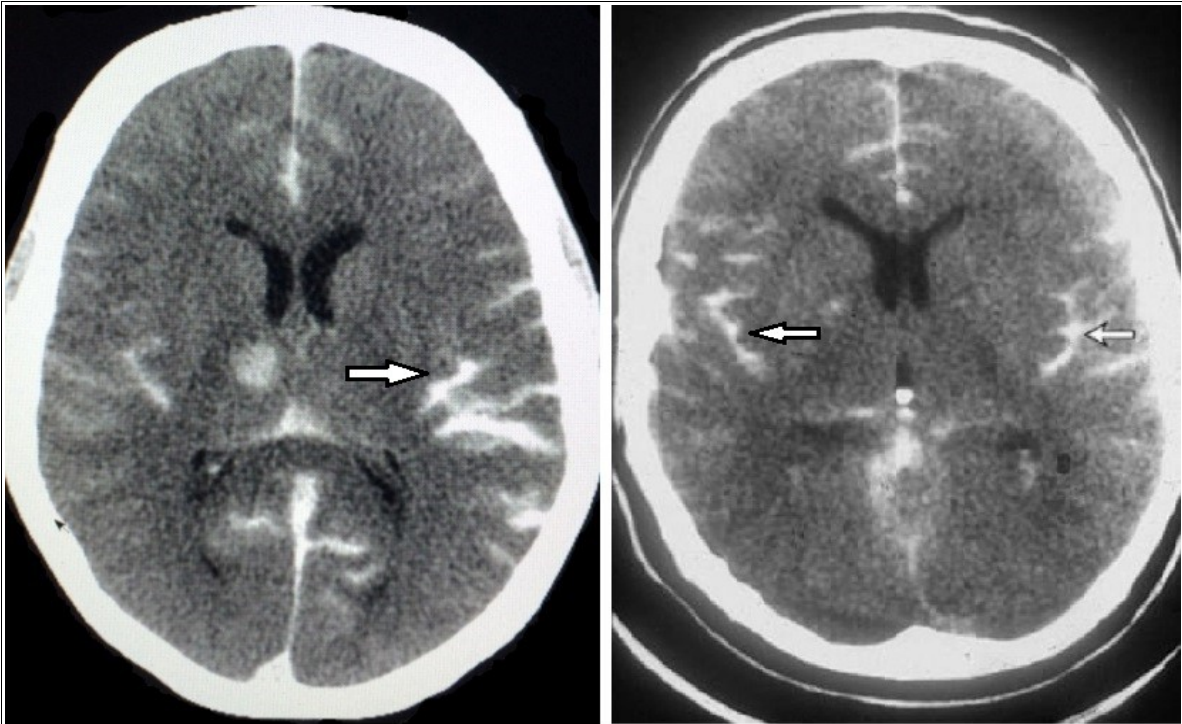

**Caso Práctico 1. IMAGEN 3**



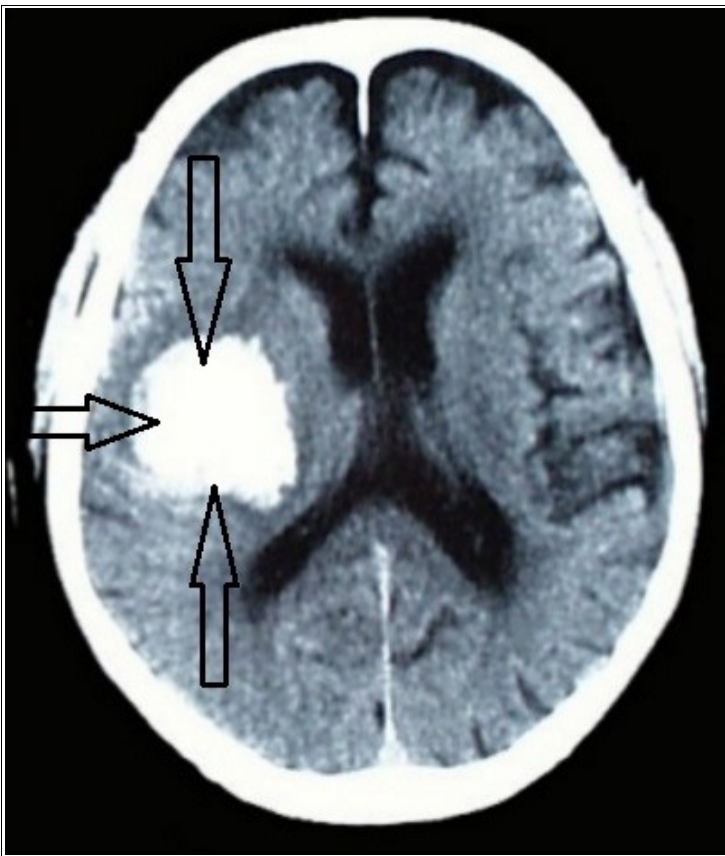

eSS  
Superiores Sanitarios

**Caso Práctico 1. IMAGEN 4**



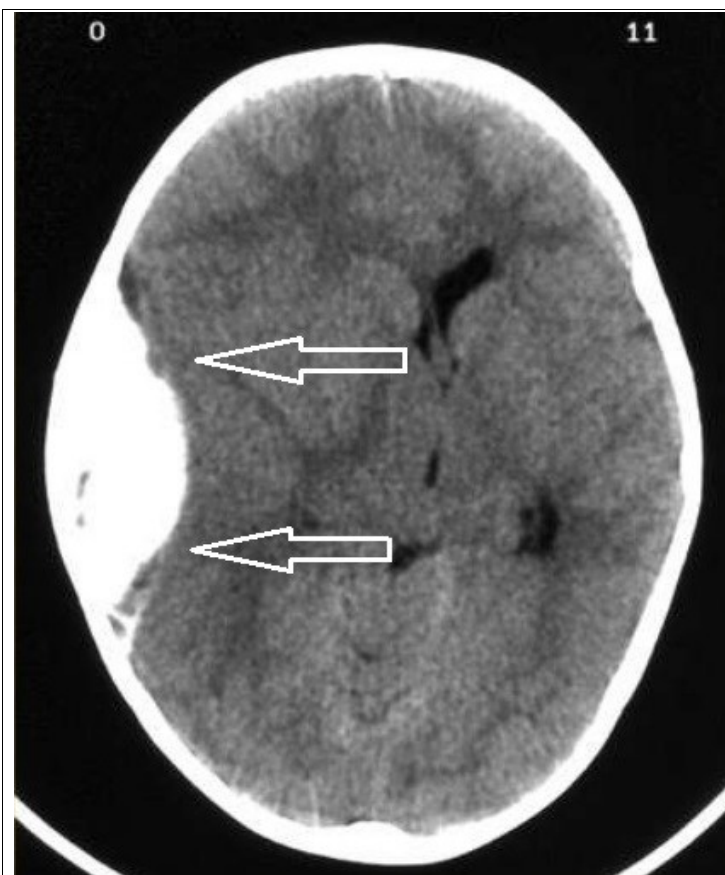

**Caso Práctico 1. IMAGEN 5**



CUADERNILLO DE IMÁGENES - EXAMEN PRÁCTICO SSPA TÉCNICO/A ESPECIALISTA  
RADIODIAGNÓSTICO

# Caso Práctico 2

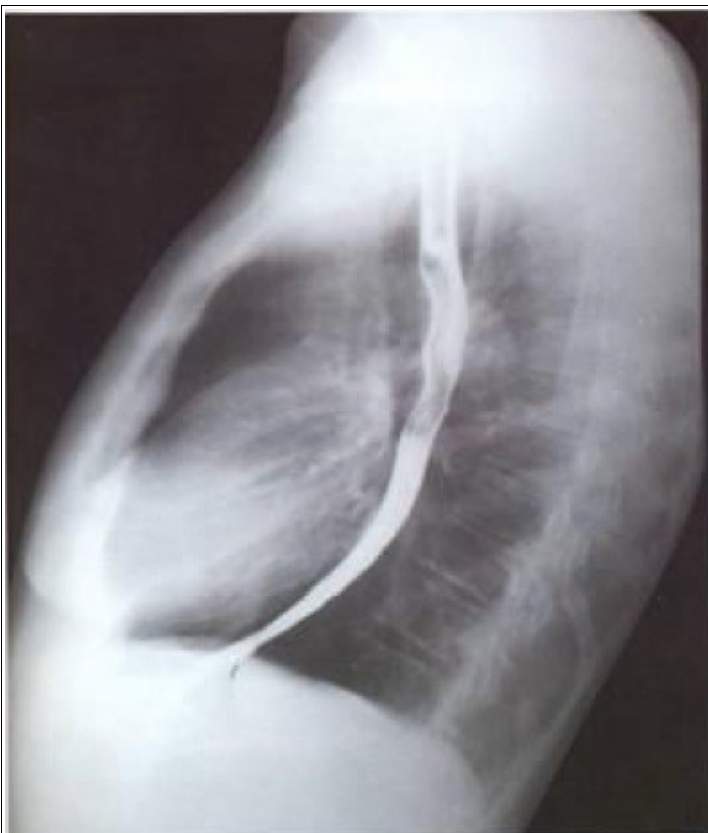

**Caso Práctico 2. IMAGEN 6**

**Caso Práctico 2. IMAGEN 7**

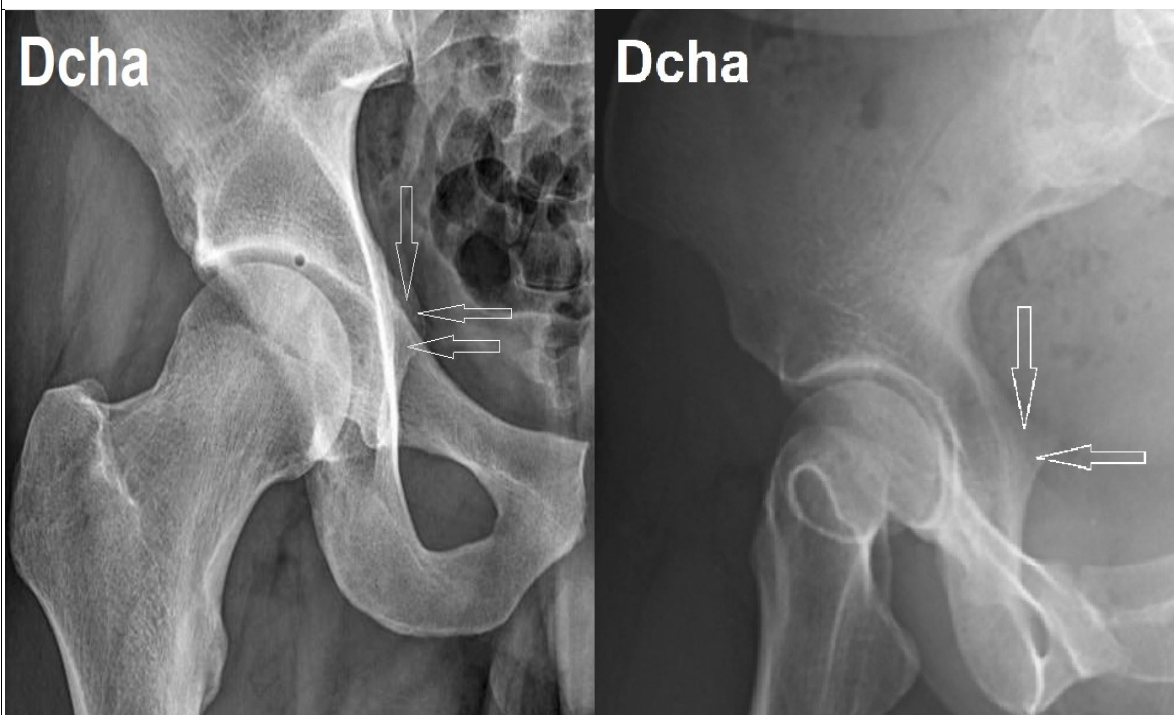

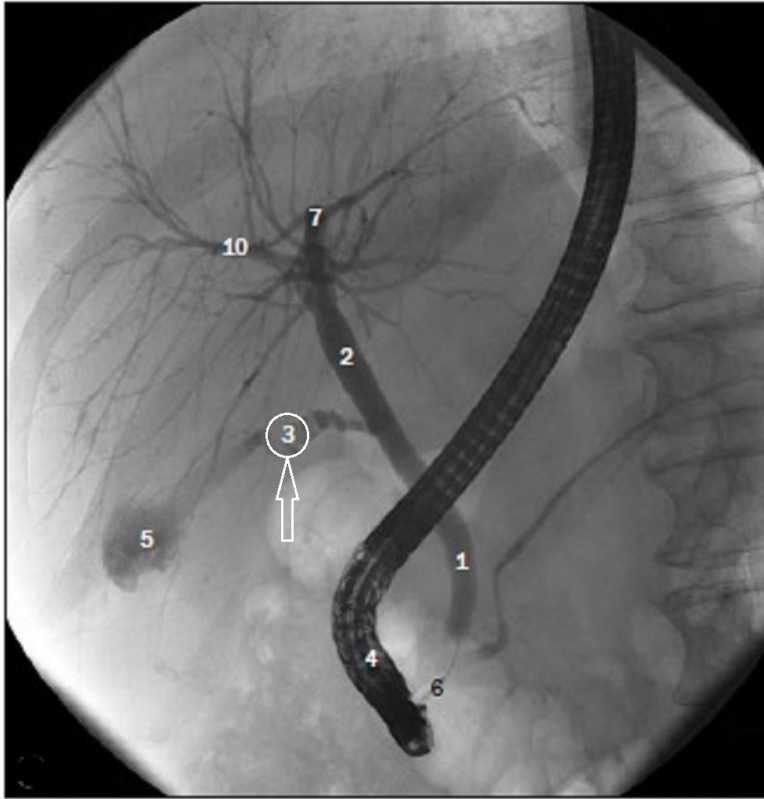

**Caso Práctico 2. IMAGEN 8**

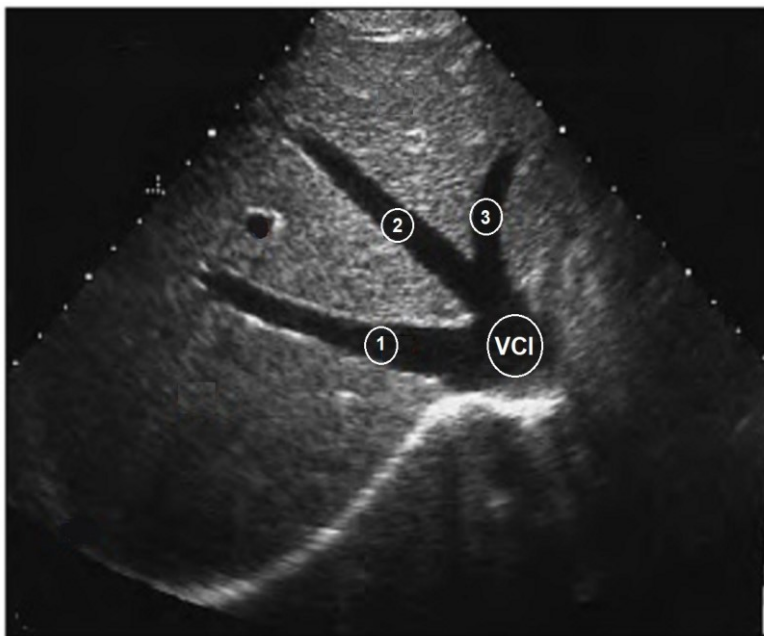

**Caso Práctico 2. IMAGEN 9**

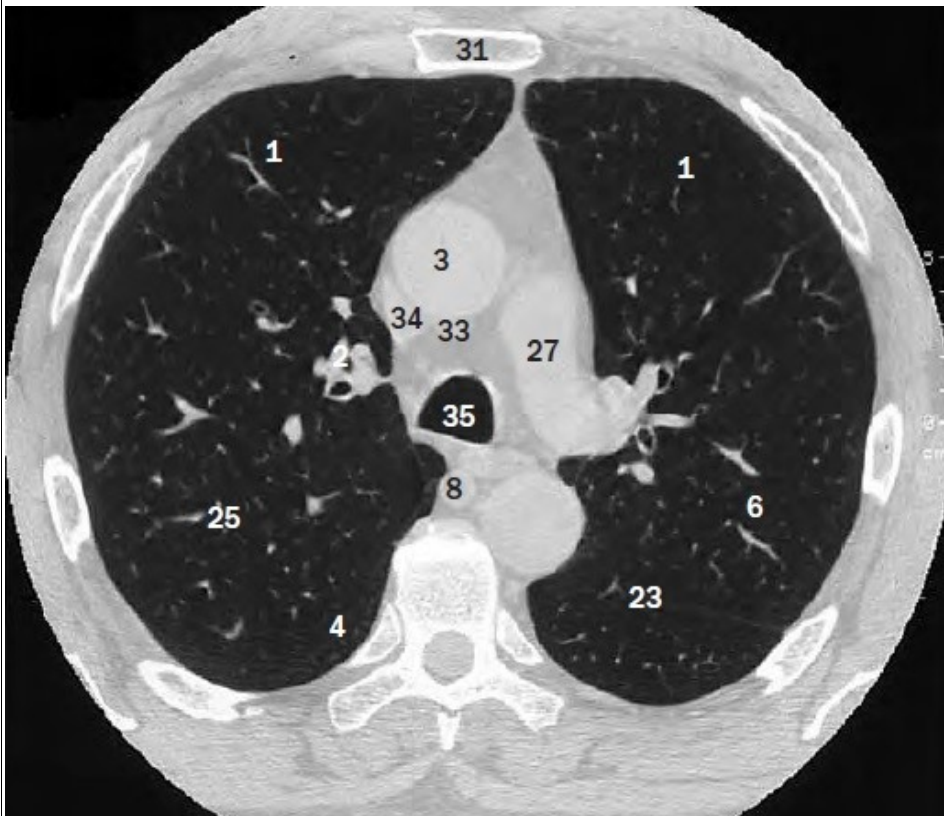

**Caso Práctico 2. IMAGEN 10**

**Caso Práctico 2. IMAGEN 11**



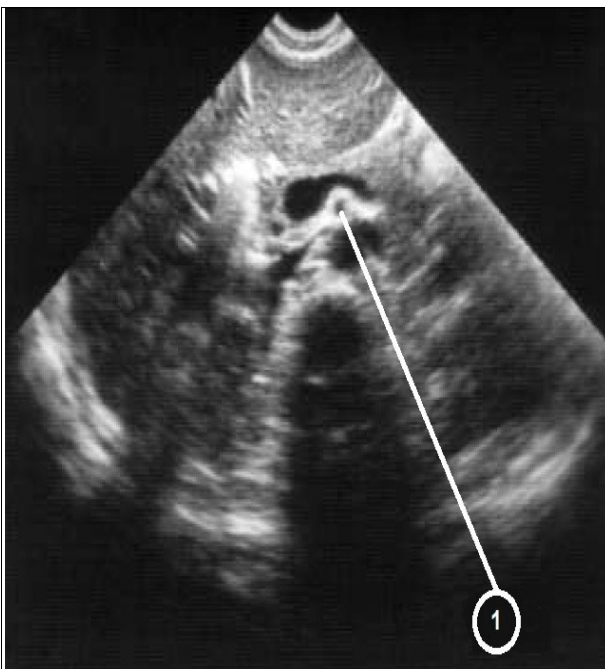

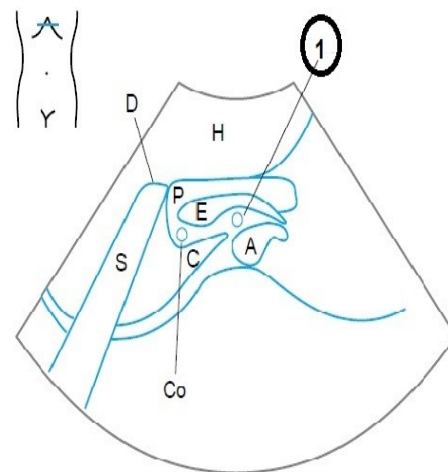

H: Hígado  
S: Sombra acústica  
C: Vena Cava Inferior  
Co: Colédoco Intrapancreático  
A: Arteria aorta  
P: Páncreas  
E: Eje Esplénico  
D: Duodeno

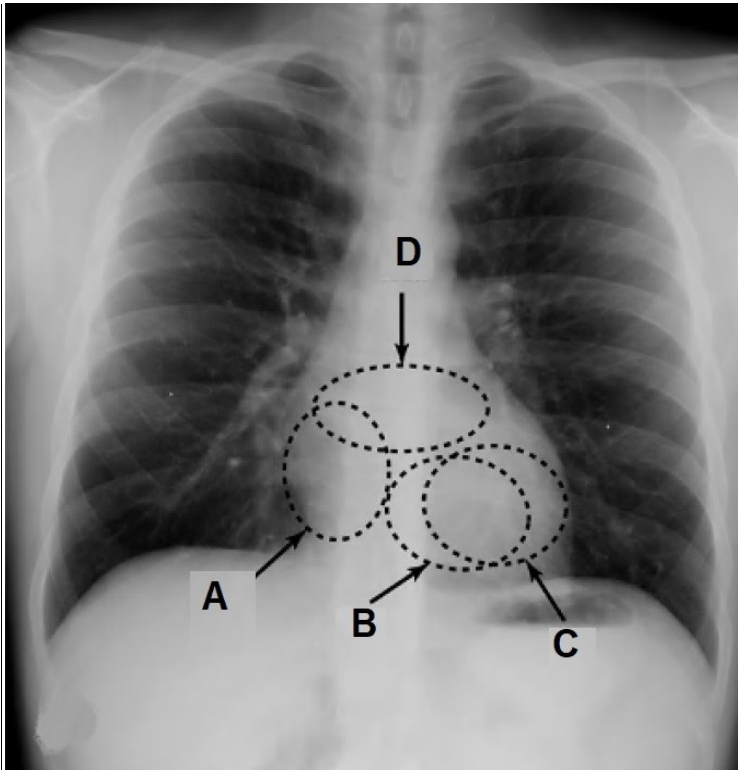

**Caso Práctico 2. IMAGEN 12**

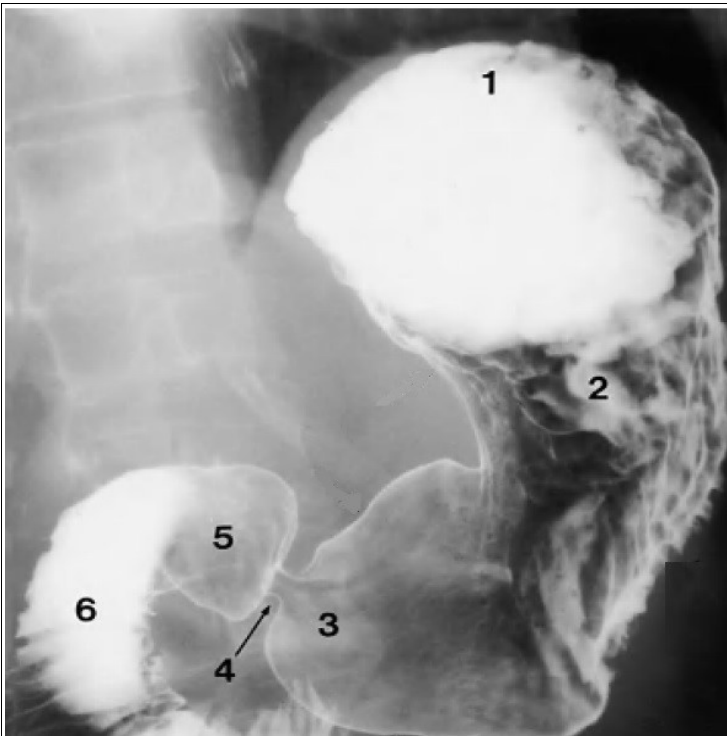

eSS  
Superiores Sanitarios

**Caso Práctico 2. IMAGEN 13**

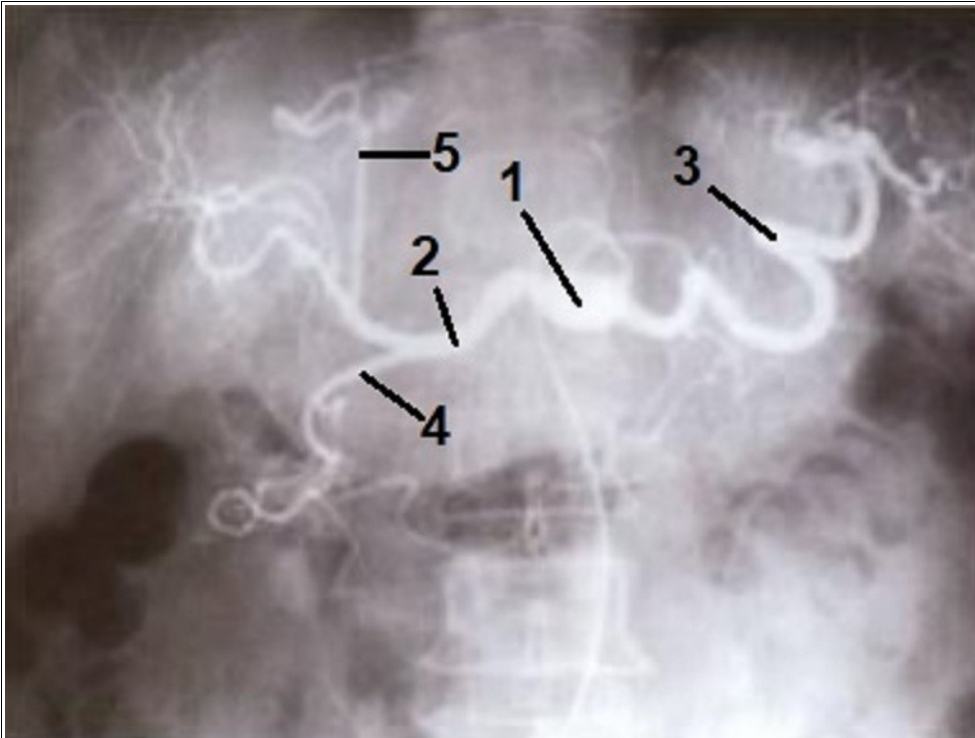

**Caso Práctico 2. IMAGEN 14**



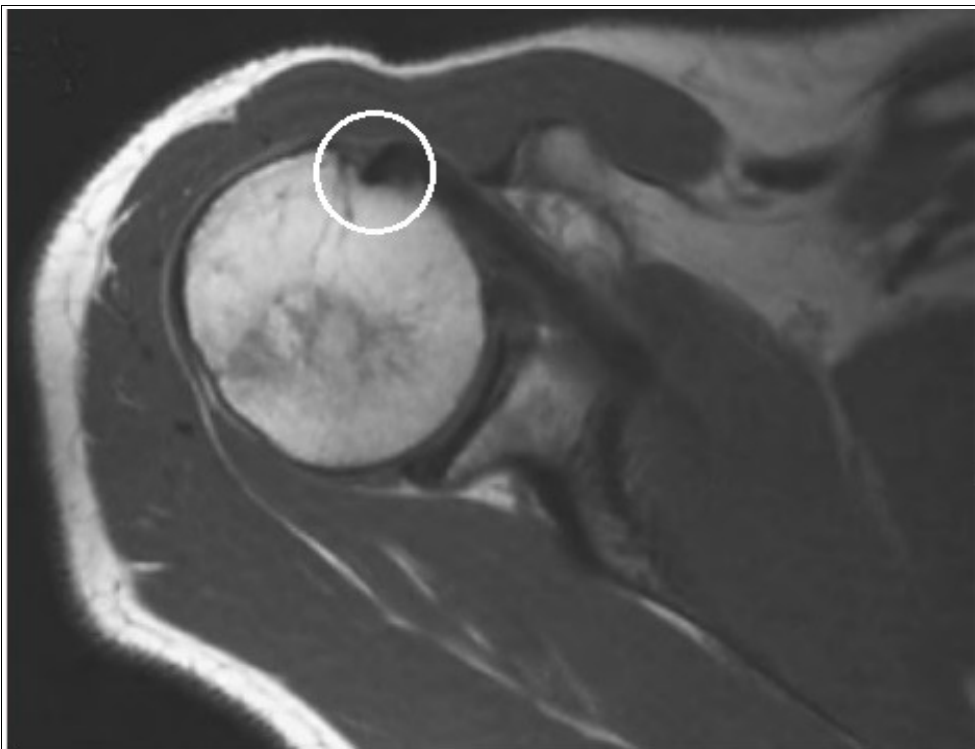

**Caso Práctico 2. IMAGEN 15**

# Caso Práctico 4



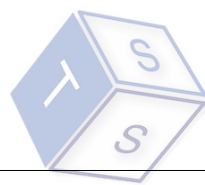

SIETeSS

*Sindicato Estatal de Técnicos Superiores Sanitarios*

CUADERNILLO DE IMÁGENES - EXAMEN PRÁCTICO SSPA\_TÉCNICO/A ESPECIALISTA  
RADIODIAGNÓSTICO



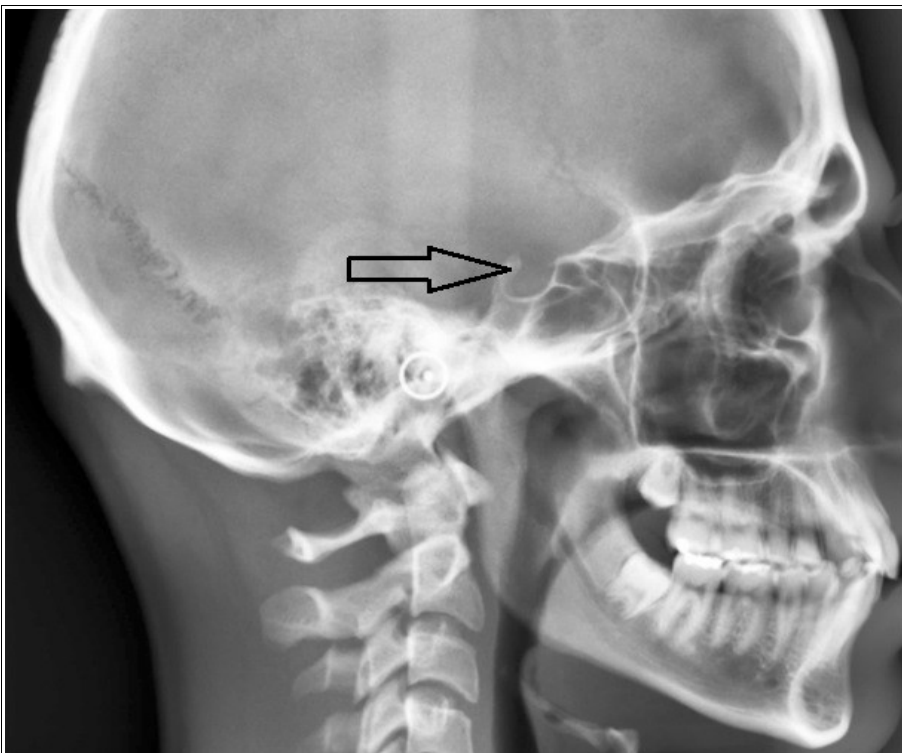

**Caso Práctico 4. IMAGEN 17**



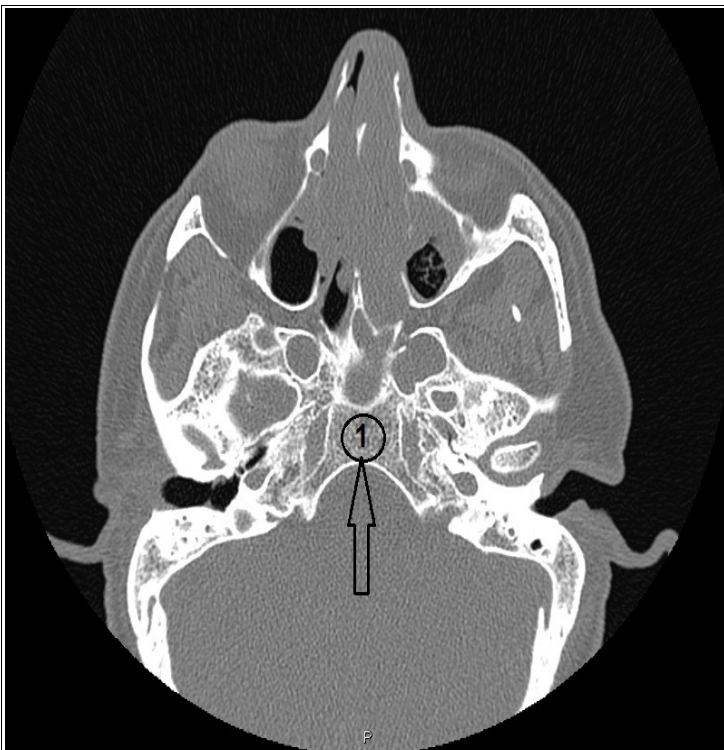

eSS  
s Superiores Sanitarios

**Caso Práctico 4. IMAGEN 18**

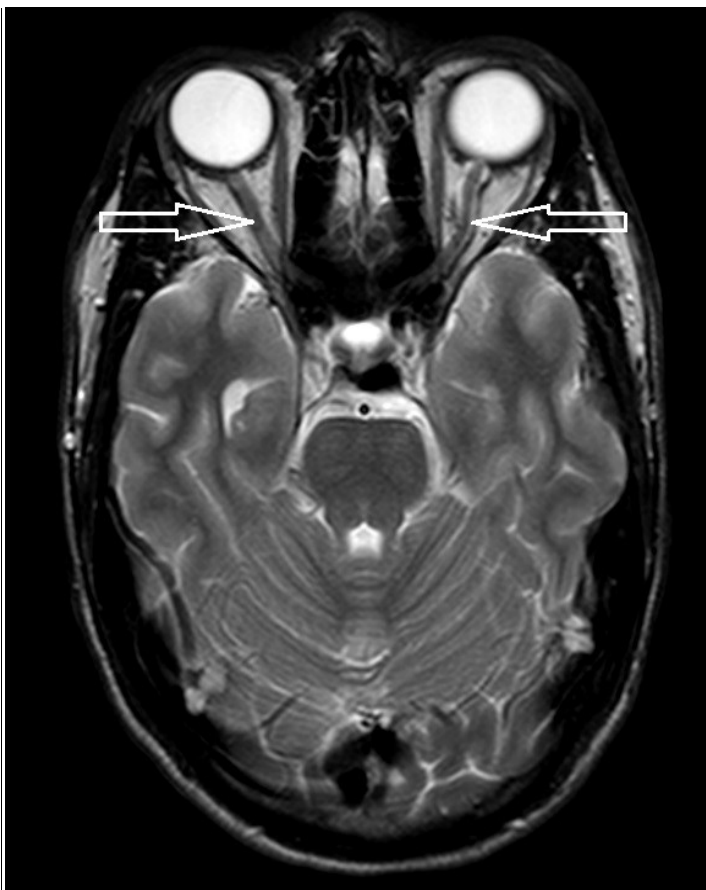

**Caso Práctico 4. IMAGEN 19**



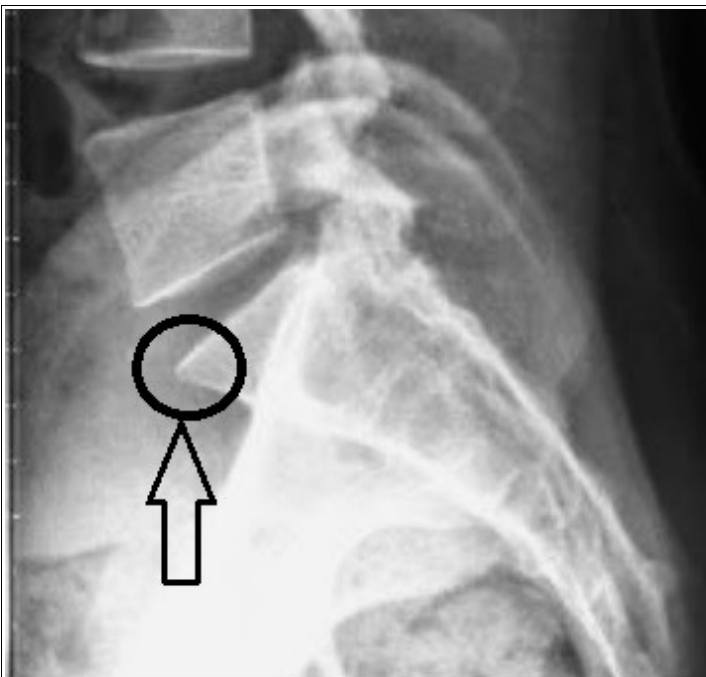

eSS

**Caso Práctico 4. IMAGEN 20**



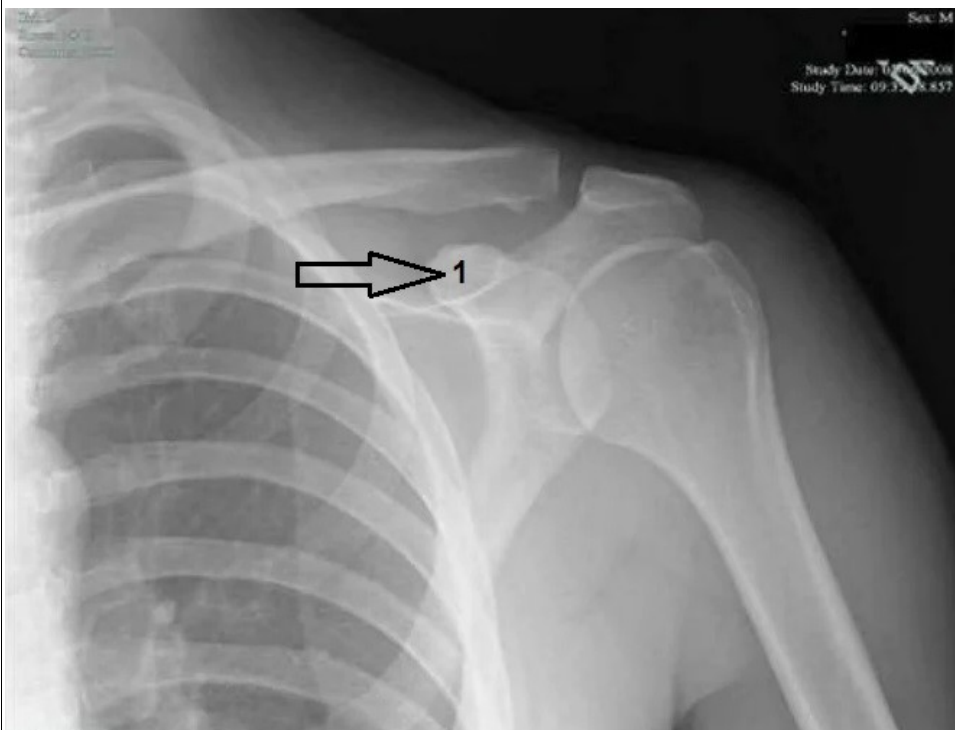

**Caso Práctico 4. IMAGEN 21**



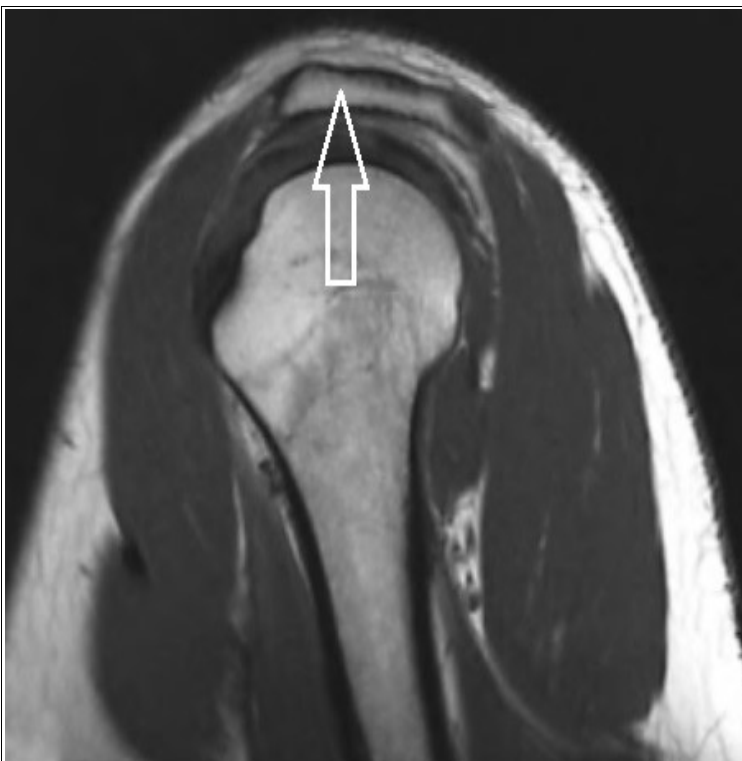

**Caso Práctico 4. IMAGEN 22**  
Superiores Sanitarios



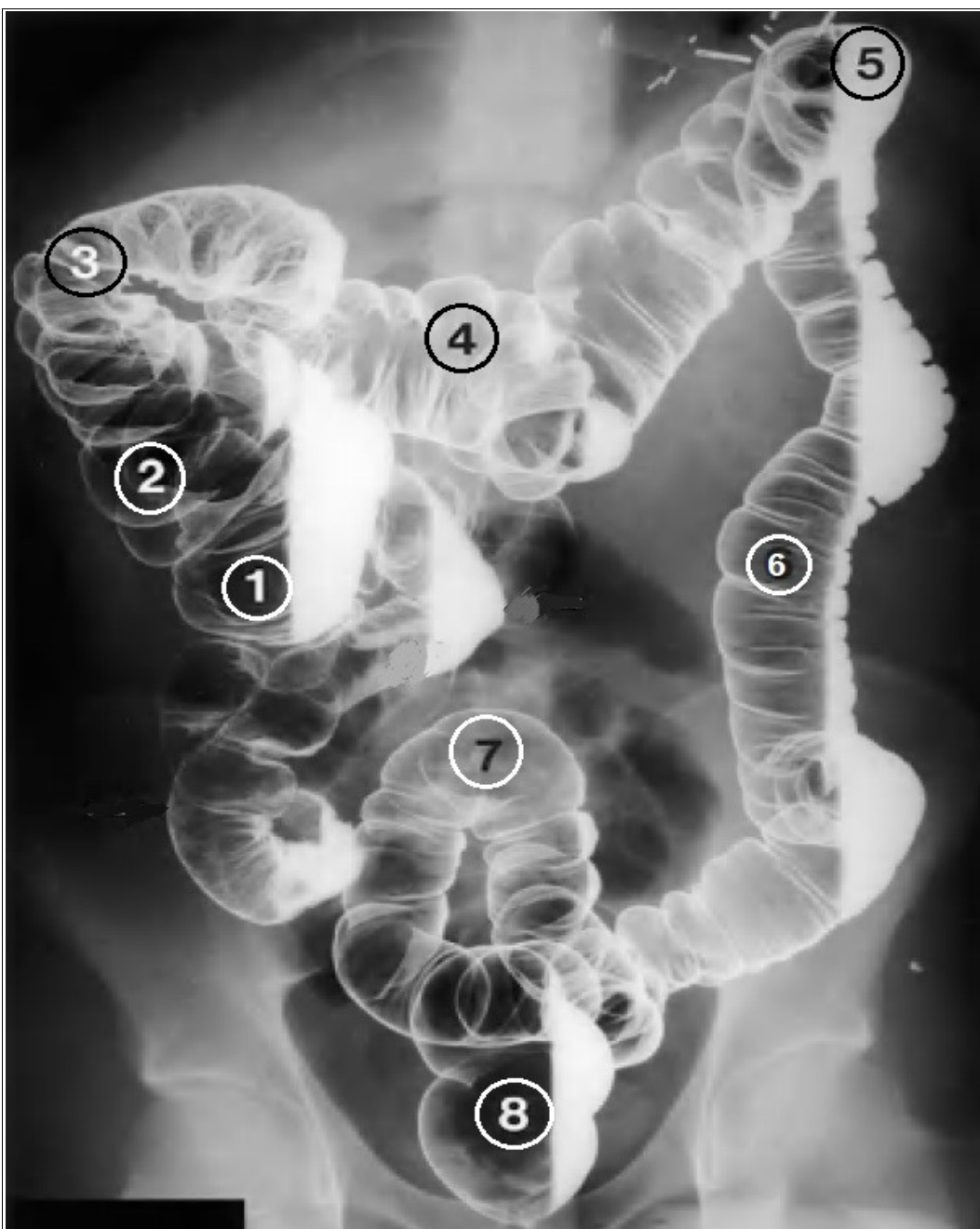

**Caso Práctico 4. IMAGEN 23**



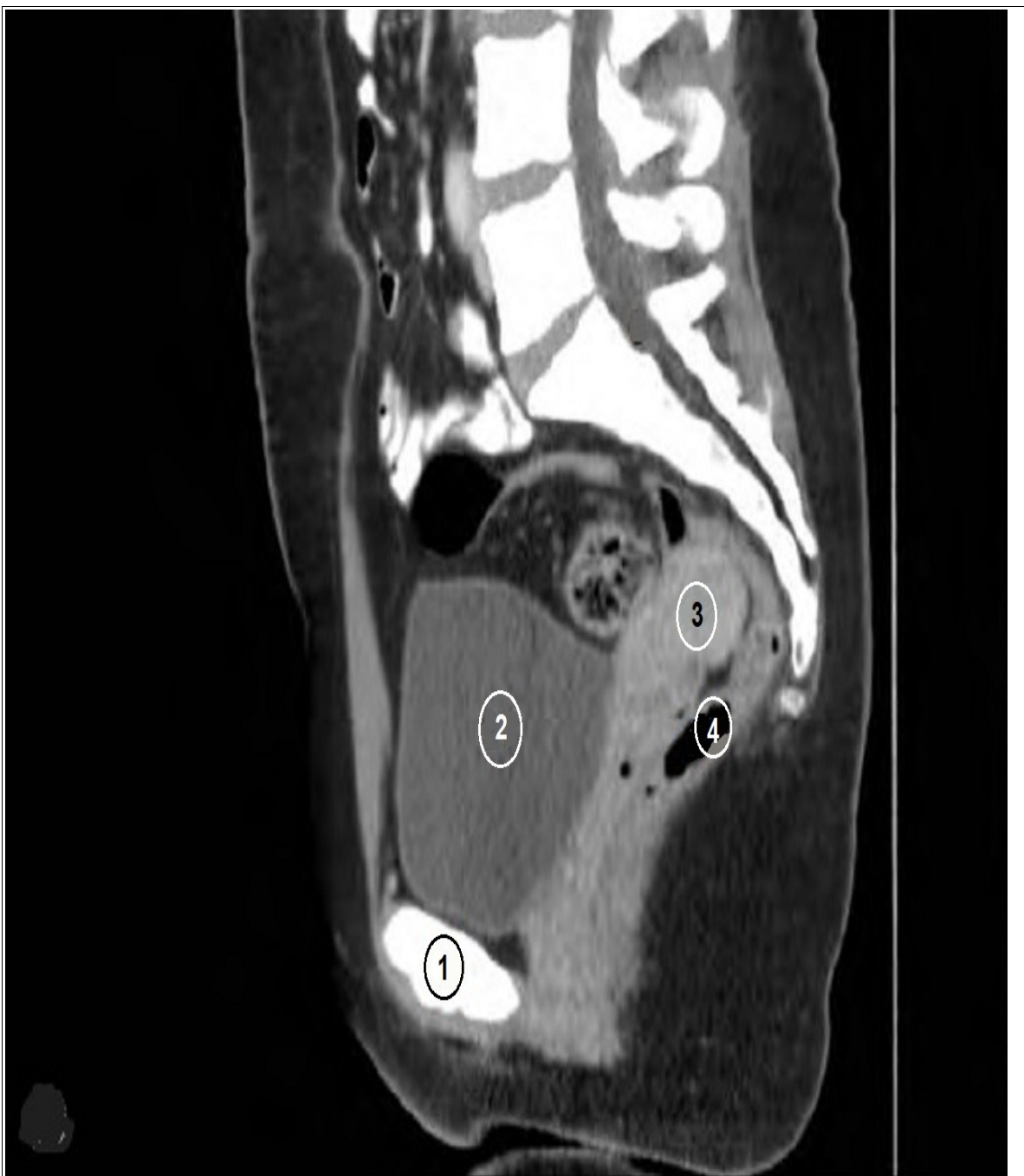

**Caso Práctico 4. IMAGEN 24**